

Presentación de Enfermedad de Hodgkin pulmonar con imagen cavitada

C. Ponzinibbio, G. Vampa, R. Castelleto y M. Narbaitz*

*Hospital Italiano de La Plata. * Consultor de Patología*

Fecha de recepción: 01-05-02

Fecha de aprobación: 25-05-02

La presentación primaria pulmonar de la Enfermedad de Hodgkin es un hecho de baja frecuencia. Se presenta la imagen radiológica de una paciente de sexo femenino de 15 años de edad en la que el signo inicial de la enfermedad estuvo dado por la aparición de hemóptisis. La observación de una imagen cavitada y el aislamiento microbiológico de un neumococo determinó se iniciara tratamiento ATB. Pese a la buena respuesta clínica, la persistencia radiológica de la lesión cavitada con negativización microbiológica en todo sentido, determinó se realizara una lobectomía media derecha. El estudio histopatológico demostró la imagen granulomatosa neoplásica con células de Reed Sternberg. La inmunomarcación confirmó el diagnóstico histológico.



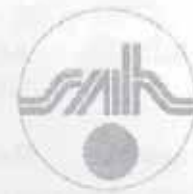

**IMÁGENES EN
HEMATOLOGÍA**

HEMATOLOGIA, Vol. 6 N° 1: 21
Enero-Abril, 2002

